



Новые перспективы местной санации тканей  
в условиях антибиотикорезистентности в:

ГНОЙНОЙ ХИРУРГИИ АКУШЕРСТВЕ И ГИНЕКОЛОГИИ ОТОРИНОЛАРИНГОЛОГИИ

### Преимущества метода:

- ✓ Разрушение бактериальных пленок
- ✓ Уменьшение медикаментозной нагрузки на пациента за счет лекарственного фонофореза
- ✓ Повышение чувствительности патогенной микрофлоры к действию лекарственных средств
- ✓ Скорейшее очищение ран от некрозов, гноя, фибрина
- ✓ Эффективное снятие воспаления
- ✓ Снижение бактериальной обсемененности раны
- ✓ Улучшение трофики тканей (ускорение процессов репарации, уменьшение отека, инфильтрации)





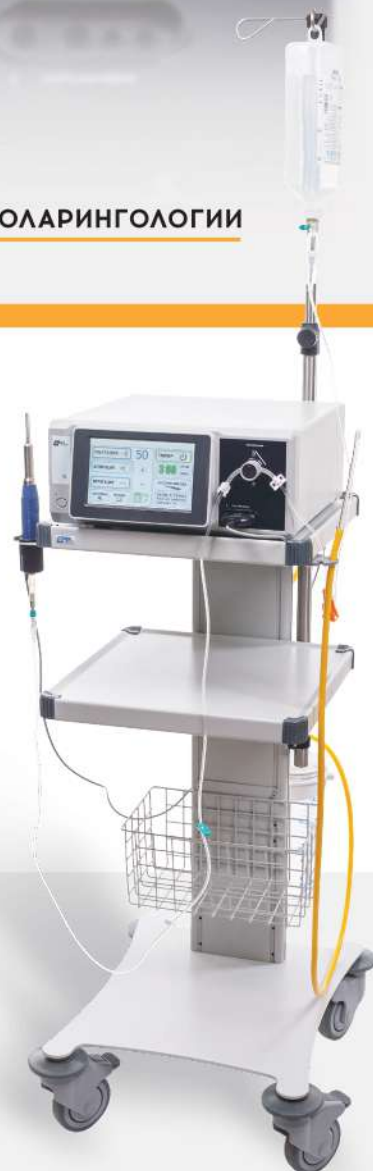

Показания  
в гнойной хирургии:

ФЛЕГМОНЫ

ДЛИТЕЛЬНО НЕЗАЖИВАЮЩИЕ РАНЫ

ТРОФИЧЕСКИЕ ЯЗВЫ

ПРОЛЕЖНИ

ДИАБЕТИЧЕСКИЕ ЯЗВЫ СТОПЫ

ОСТЕОМИЕЛИТЫ



Показания  
в акушерстве и гинекологии:

ОСТРЫЙ ЭНДОМЕТРИТ

(после родов, аборта, выкидыша и др.)  
- лечение и профилактика

ЭКСПРЕСС-САНАЦИЯ

половых путей до и после  
оперативных вмешательств  
с высоким риском инфекционных  
осложнений

КОЛЬПИТ,  
ВУЛЬВОВАГИНИТ,  
ЦЕРВИЦИТ

ХРОНИЧЕСКИЙ ЭНДОМЕТРИТ

при бесплодии, подготовке к ВРТ

НАГНОИВШИЕСЯ  
ПОСЛЕОПЕРАЦИОННЫЕ ШВЫ



Показания  
в оториноларингологии:

РИНИТ

ТОНЗИЛЛИТ

АДЕНОИДИТ

ФАРИНГИТ

ГИПЕРТРОФИЯ  
НЕБНЫХ МИНДАЛИН

СИНУСИТ

ОЗЕНА



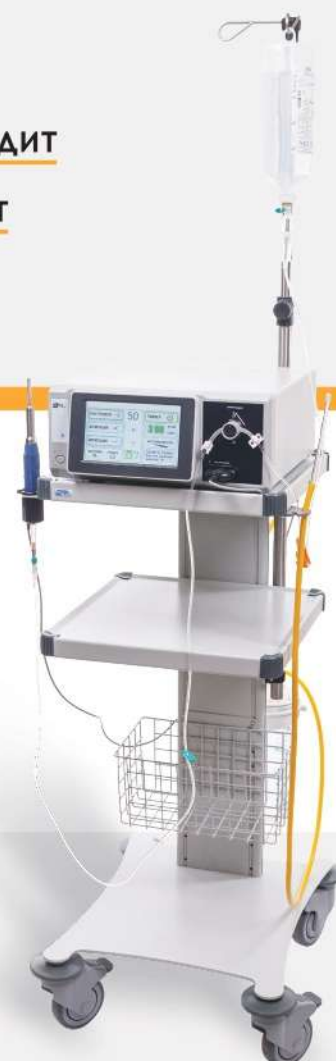

+7 (343) 217 63 40

fotek@fotek.ru www.fotek.ru

Россия, Екатеринбург  
ул. Малышева, 145а, литер А